Patientenfall: Maschinist mit hochgradiger Lärmschwerhörigkeit



1 Präoperatives Audiogramm



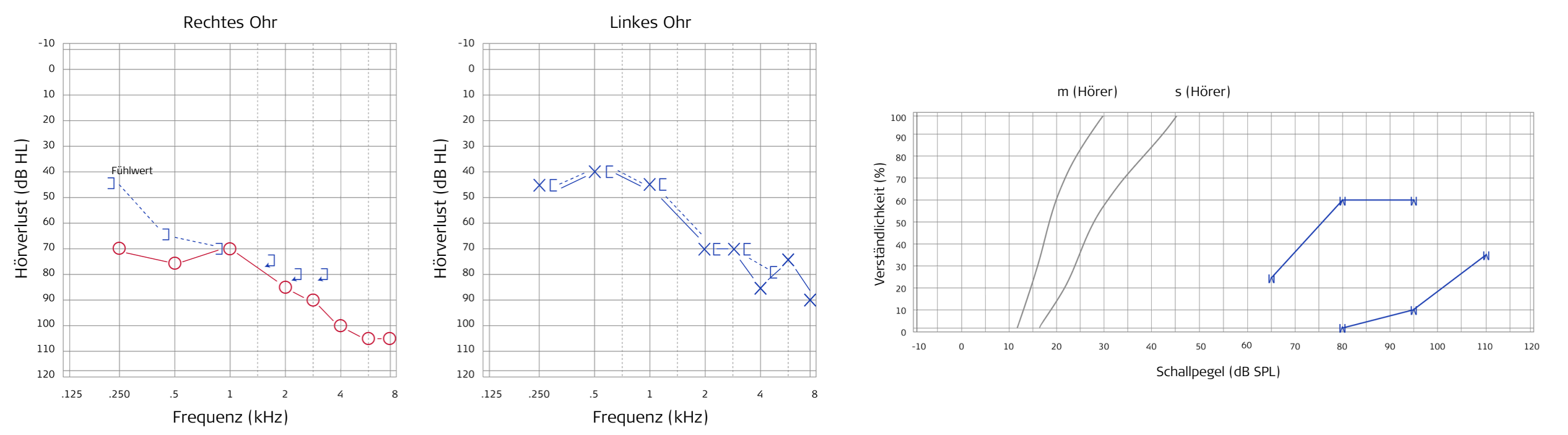

2 Der Patient

- Männlich, 55 Jahre
- Maschinenschlosser
- Progredienter bilateraler sensorineuraler Hörverlust
- Seit vielen Jahren mit Hörgeräten versorgt
- Rezidivhörsturz rechts
- Kein Hinweis auf zentrale Genese

3 Hörversorgung

- Hörgeräteversorgung beidseits
- Unzureichendes Sprachverständnis nach letztem Hörsturz rechts

4 Entscheidung für Cochlea-Implantatversorgung rechts

- Rundfensterzugang
- Synchrony Pin, Flex 28 Elektrode
- RONDO 3 Audioprozessor

Sprachaudiogramm 12 Monate postoperativ mit CI



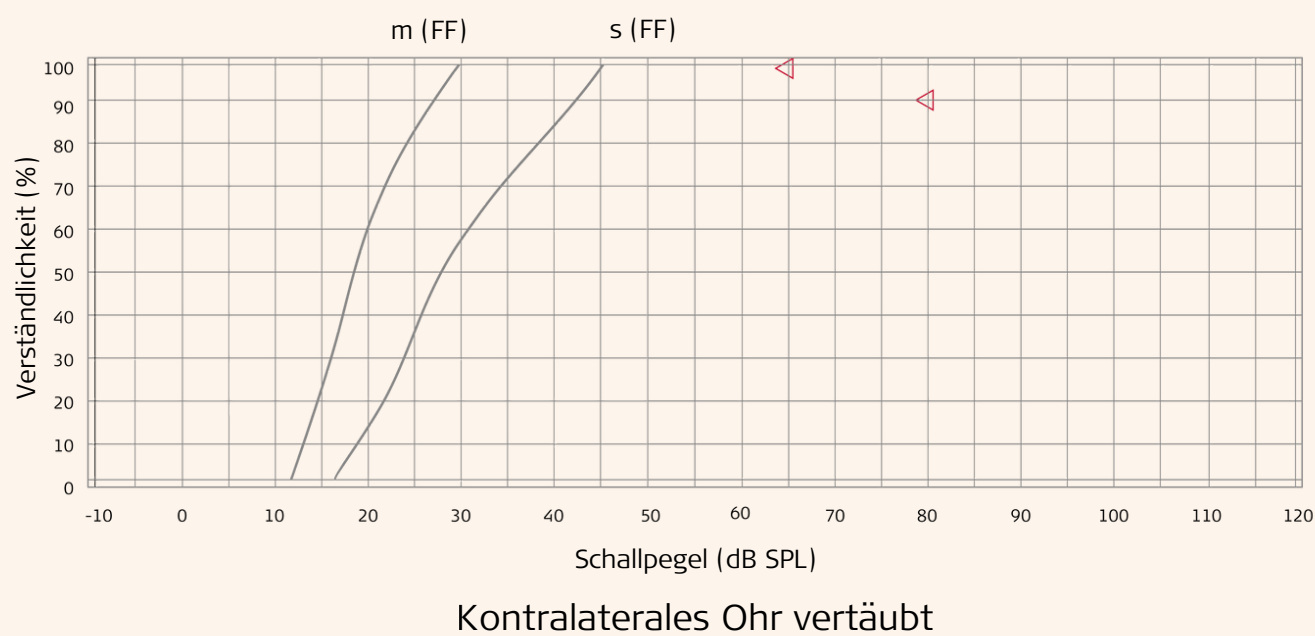

Indikationskriterien CI und Reintonaudiogramm des unversorgten Patienten

