Patiëntencasus: Machinist met ernstig gehoorverlies door lawaai



1 Preoperatief audiogram



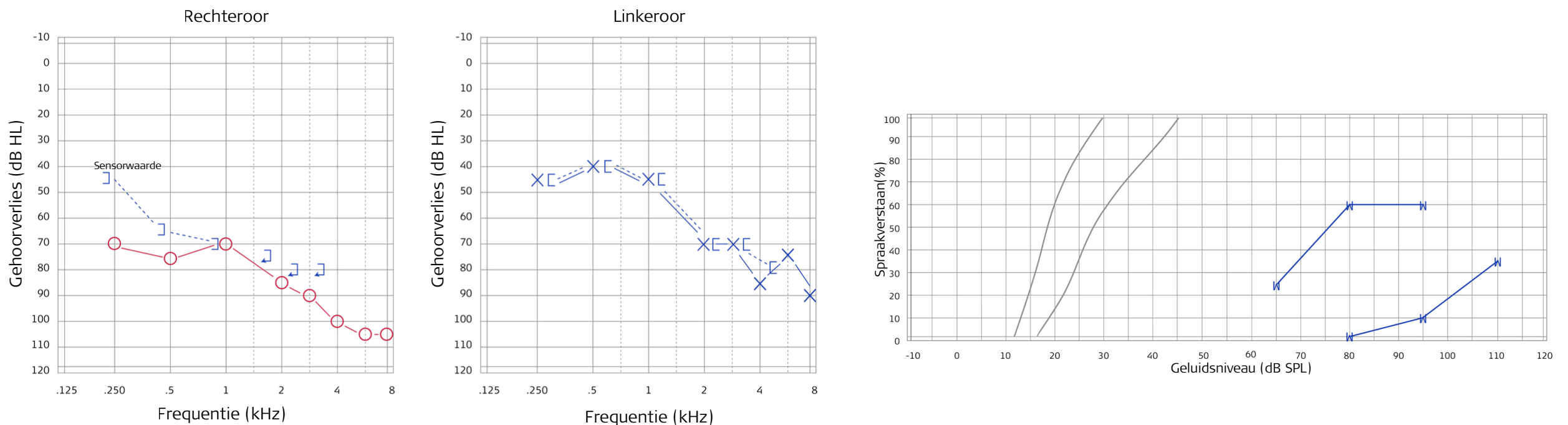

2 De patiënt

- Man, 55 jaar oud
- Machinemonteur
- Progressief bilateraal sensorineuraal gehoorverlies
- Al jarenlang gebruik van hoortoestellen
- Terugkerend plotseling gehoorverlies aan de rechterkant
- Geen bewijs voor centrale oorzaak

3 Hoorzorg

- Gebruik van hoortoestellen aan beide kanten
- Onvoldoende spraakbegrip na plotseling gehoorverlies aan de rechterkant

4 Beslissing voor cochleaire implantatie rechts

- Toegang via ronde venster
- Synchrony Pin, Flex 28 Elektrode
- Rondo 2 audioprocessor

Spraakaudiogram in vrije veld
12 maanden na de operatie met CI



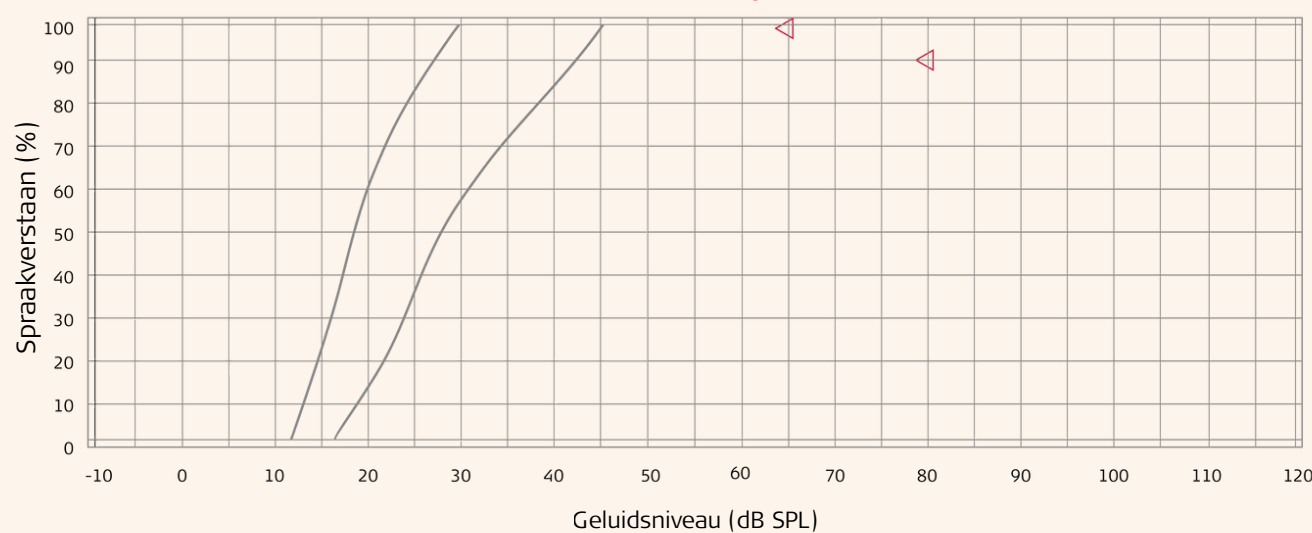

Indicatiecriteria CI en
toonaudiogram van de
onbehandelde patiënt

