Maquinista con hipoacusia severa inducida por ruido



1 Audiometrías preoperatorias



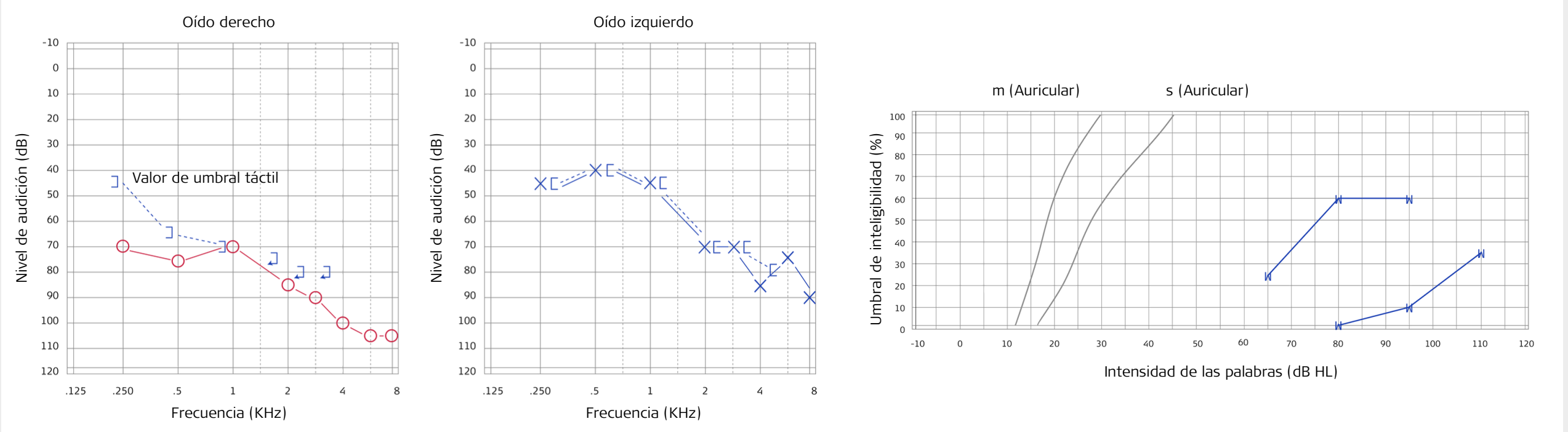

2 Paciente

- 55 años
- Maquinista
- Pérdida auditiva bilateral, neurosensorial y progresiva
- Usuario de audífonos desde hace muchos años
- Pérdida auditiva súbita recurrente en el oído derecho
- Sin signos de patogénesis central

3 Soluciones auditivas previas

- Usuario de audífono bilateral
- Comprensión del habla insuficiente tras la última pérdida auditiva súbita en el oído derecho

4 Cirugía: Implante coclear en el oído derecho

- La técnica de la ventana redonda
- Pin Synchrony, electrodo Flex 28
- Procesador de audio Rondo 2

Logaudiometría postoperatoria con implante coclear



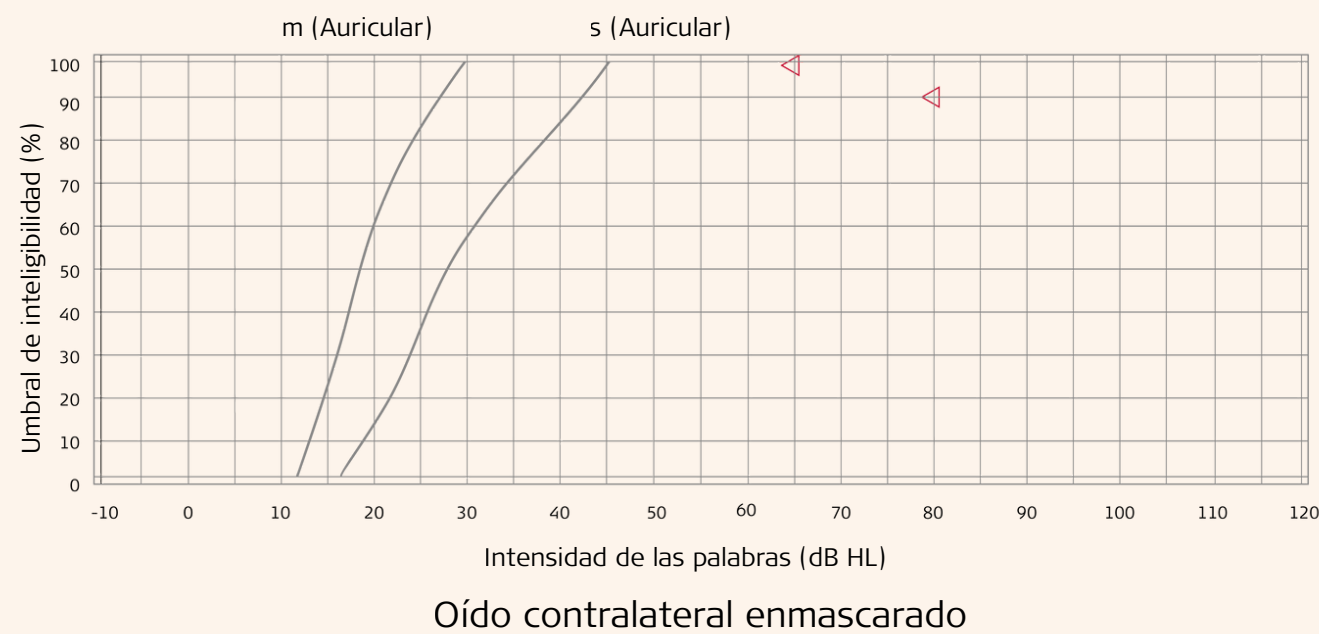

Criterios de indicación de IC y audiograma tonal del paciente no tratado

