Lehrerin mit Otosklerose und kombiniertem Hörverlust

Dr. Benjamin Loader, HNO-Arzt



1 Präoperative Audiogramme



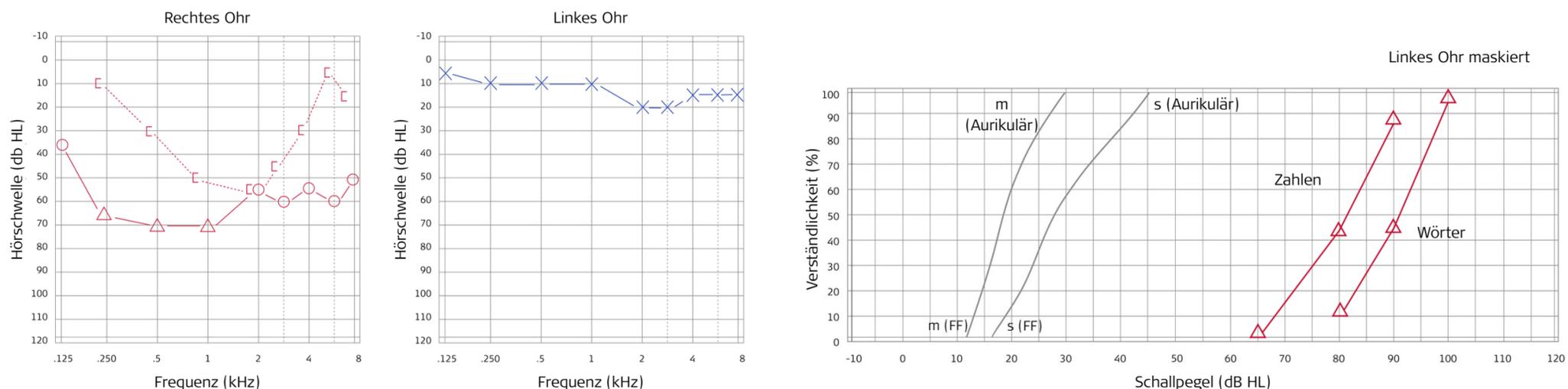

2 Patientin & Ätiologie

- weiblich, 44 Jahre
- Volksschullehrerin
- Progredienter Hörverlust rechts
- Erstversorgung mit Im-Ohr-Hörgerät mit 35 Jahren
- 7 Jahre später kein ausreichendes Sprachverständnis mehr
- Kommunikationsprobleme in Beruf und Privatleben

3 Diagnose

- Otosklerose des Mittelohrs übergreifend aufs Innenohr
- Stapediusreflex negativ
- Kombiniertes Hörverlust

4 Hörversorgung

Konventionelle Stapesplastik plus VIBRANT SOUNDBRIDGE Mittelohrimplantat

Postoperative Sprachaudiometrie



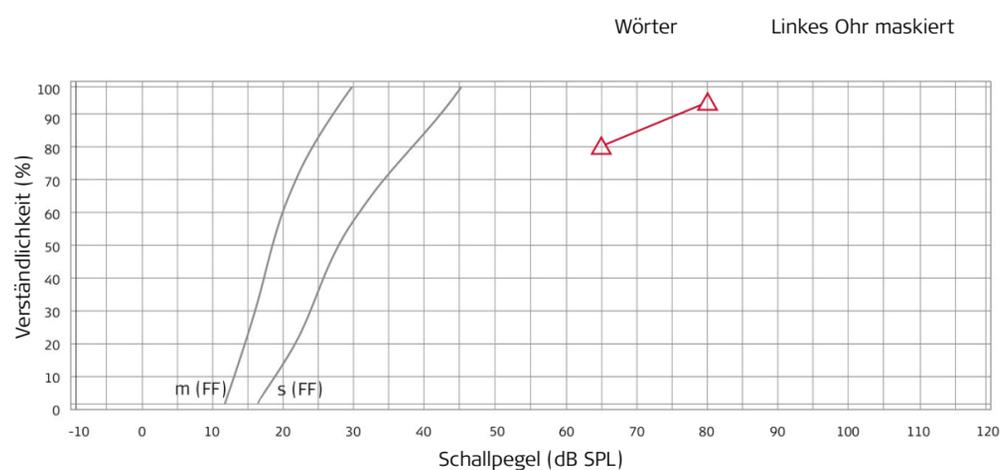

Indikationskriterien VSB für kombinierten Hörverlust

