Cochlea-Implantat für hochaltrigen Patienten?

Dr. Joachim Schmutzhard, behandelnder Arzt



1 Präoperatives Audiogramm



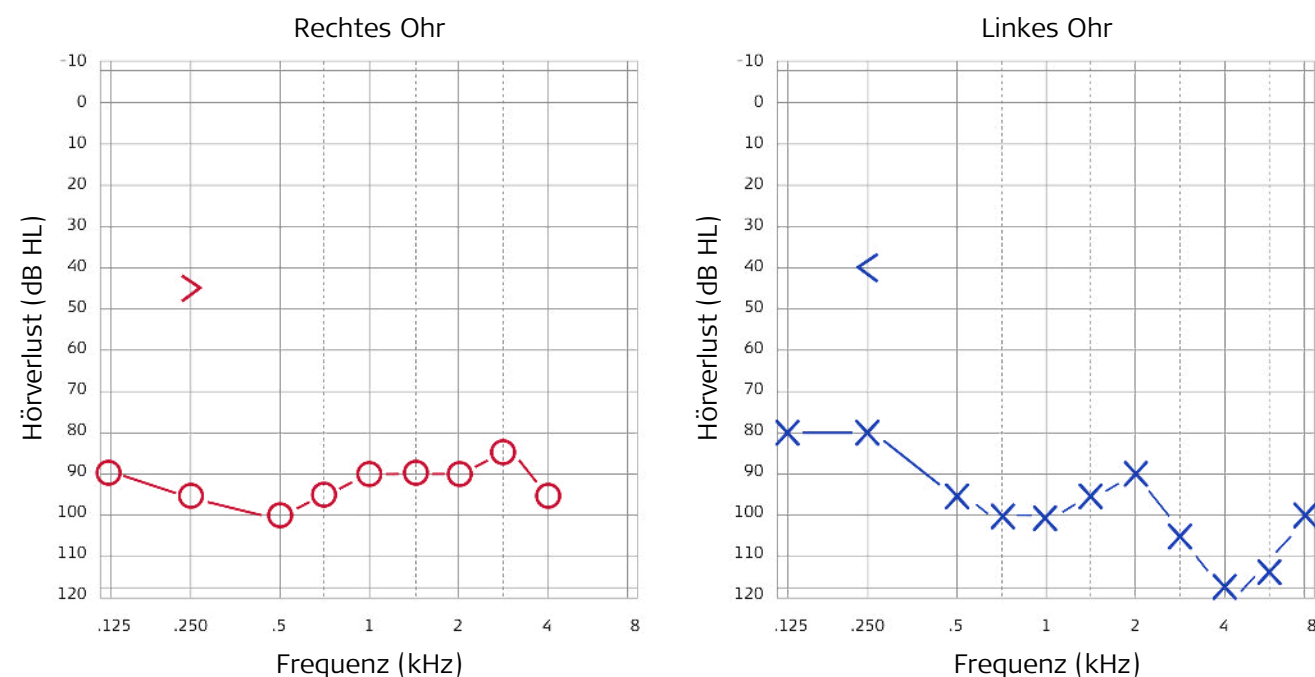

2 Patient & Ätiologie

- Männlich, 81 Jahre
- Progredienter, sensorineuraler Hörverlust beidseitig
- Funktionelle Taubheit nach Hörsturz
- Sprachaudiogramm Zahlen unversorgt: 50% bei 105 dB
- Sprachaudiogramm Einsilber mit HG links:
 - 0% bei 75 dB; 40% bei 85 dB

3 Weitere Patientendetails

- Guter Allgemeinzustand
- Nach Hörsturz:
 - Keine Kommunikation möglich
 - Patient konnte nicht Lippen lesen
- Patient stark psychisch belastet

4 Hörversorgung

- Aus Altersgründen Versorgung des besseren Ohres
- Rasche CI-Versorgung nach Hörsturz, um Dauer der Taubheit kurz zu halten
- Keine postoperativen Komplikationen
- Operation/Narkose gut verträglich



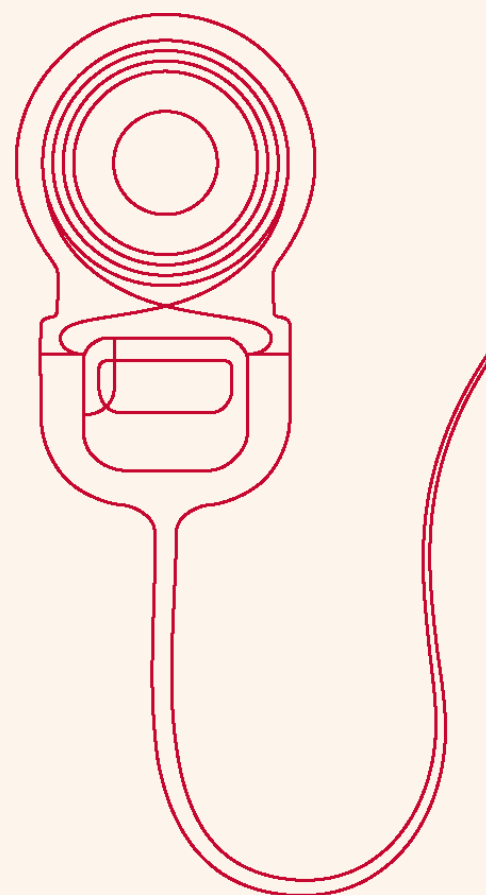

Indikationskriterien CI und Reintonaudiogramm des unversorgten Patienten



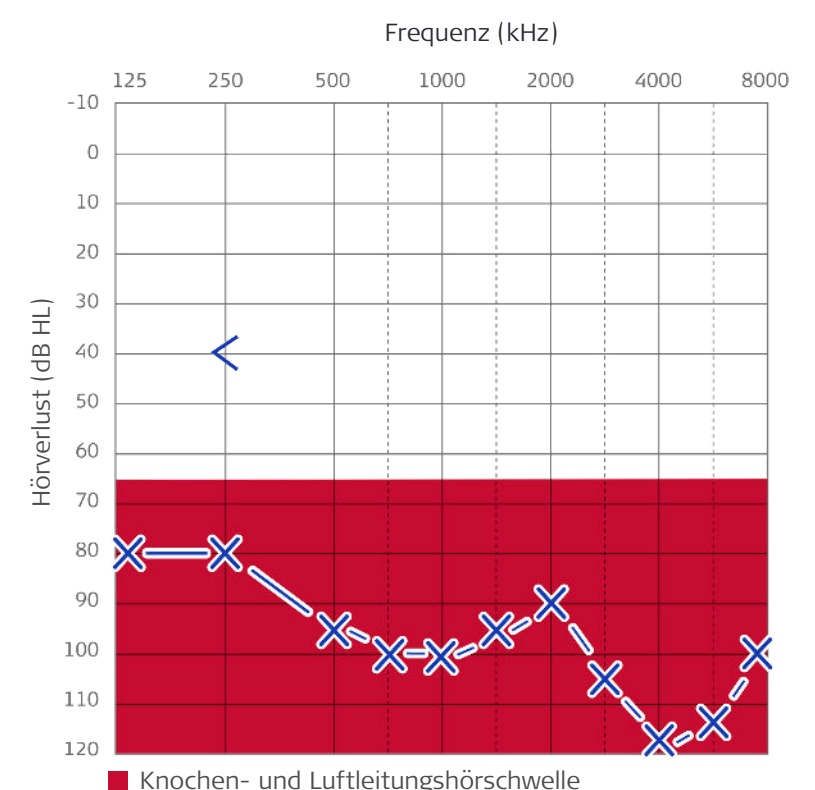

Cochlea-Implantat für hochaltrigen Patienten?

Dr. Joachim Schmutzhard, behandelnder Arzt

5 Postoperatives Audiogramm

Tonaudiogramm Erstaktivierung



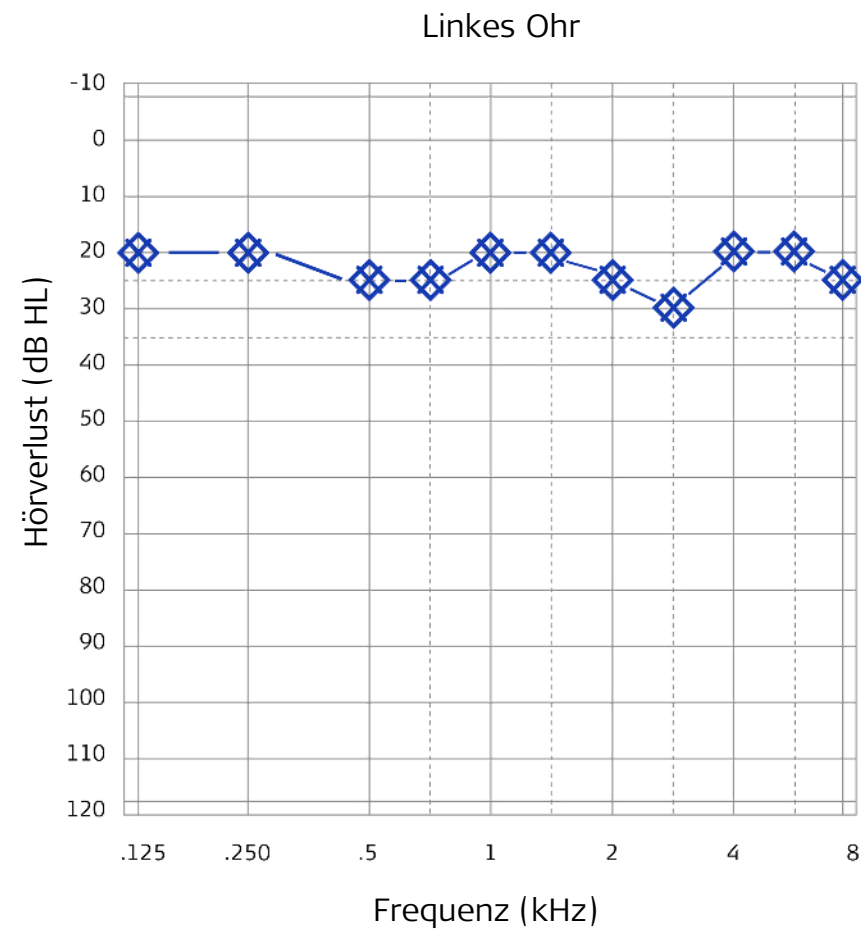

1 Woche nach Erstaktivierung



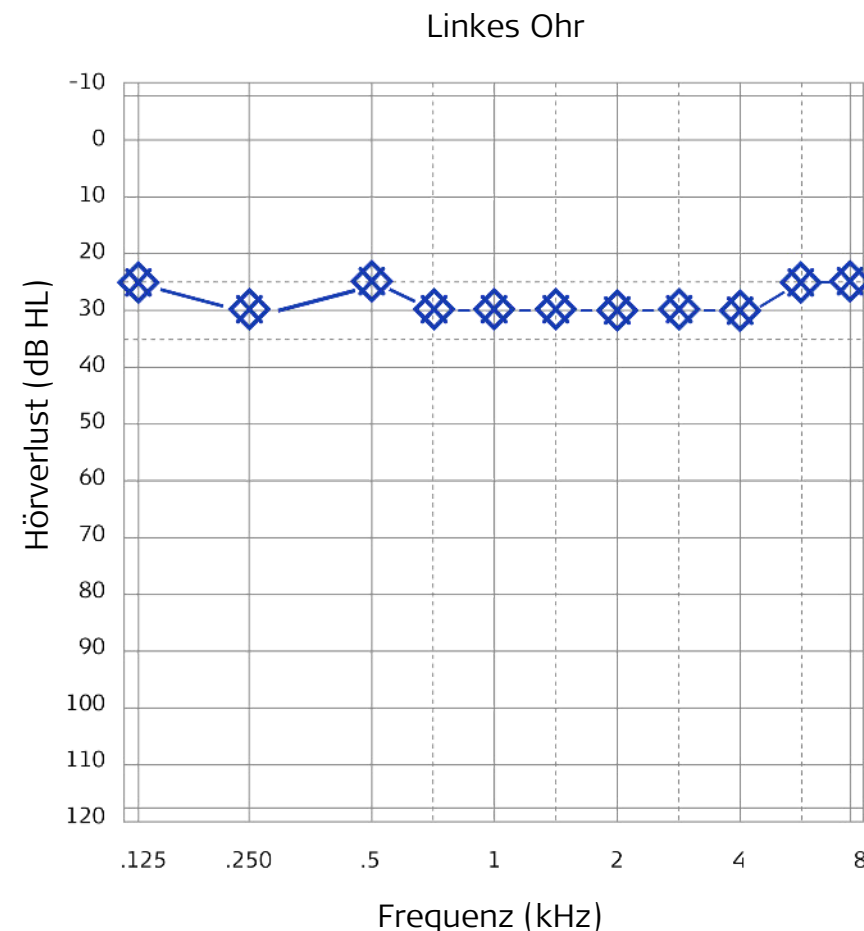

Sprachaudiogramm mit CI 12 Monate nach Aktivierung

