

# Binaurale Hörversorgung: Wie wurde die Patientin behandelt?

Prim. Dr. Thomas Keintzel, behandelnder Arzt



## 5 Sprachaudiogramm postoperativ

### Sprachaudiogramm 3 Monate postoperativ



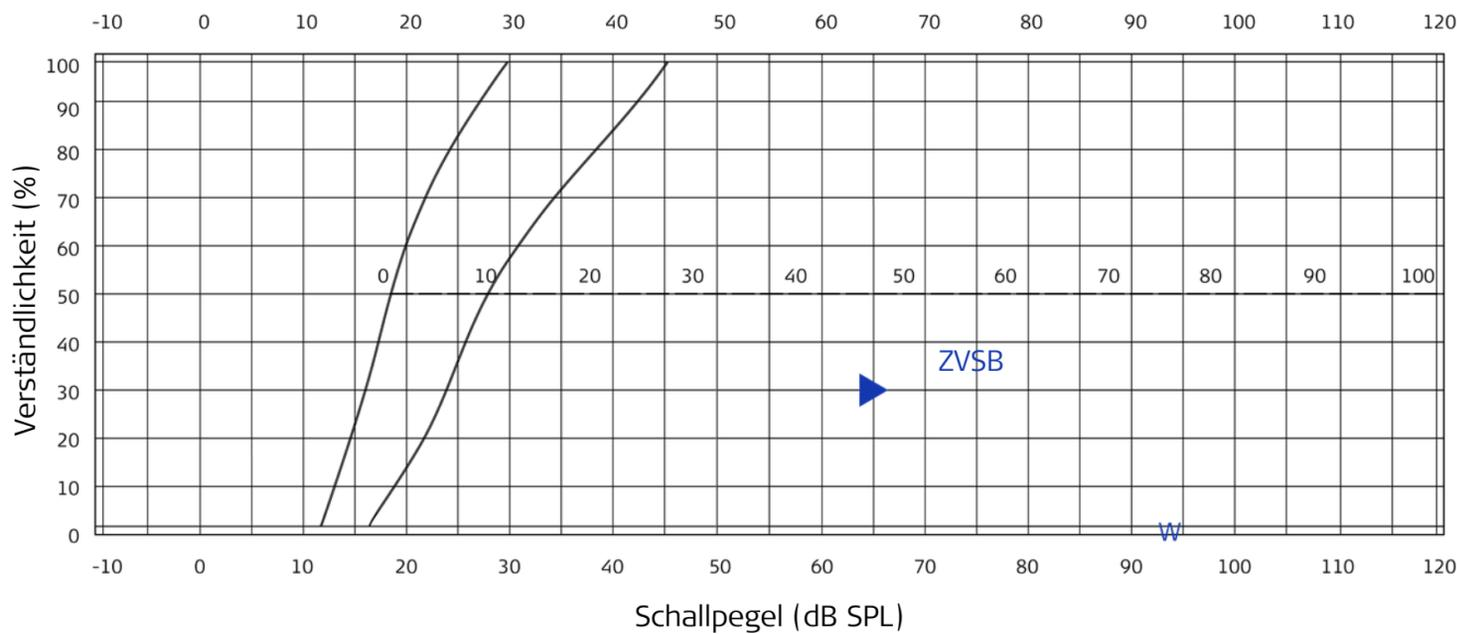

Zahlen mit VSB + SAMBA 2 Audioprozessor (Vertäubung rechts via EH mit 45 dB)

### Sprachaudiogramm 12 Monate postoperativ nach intensivem Hörtraining



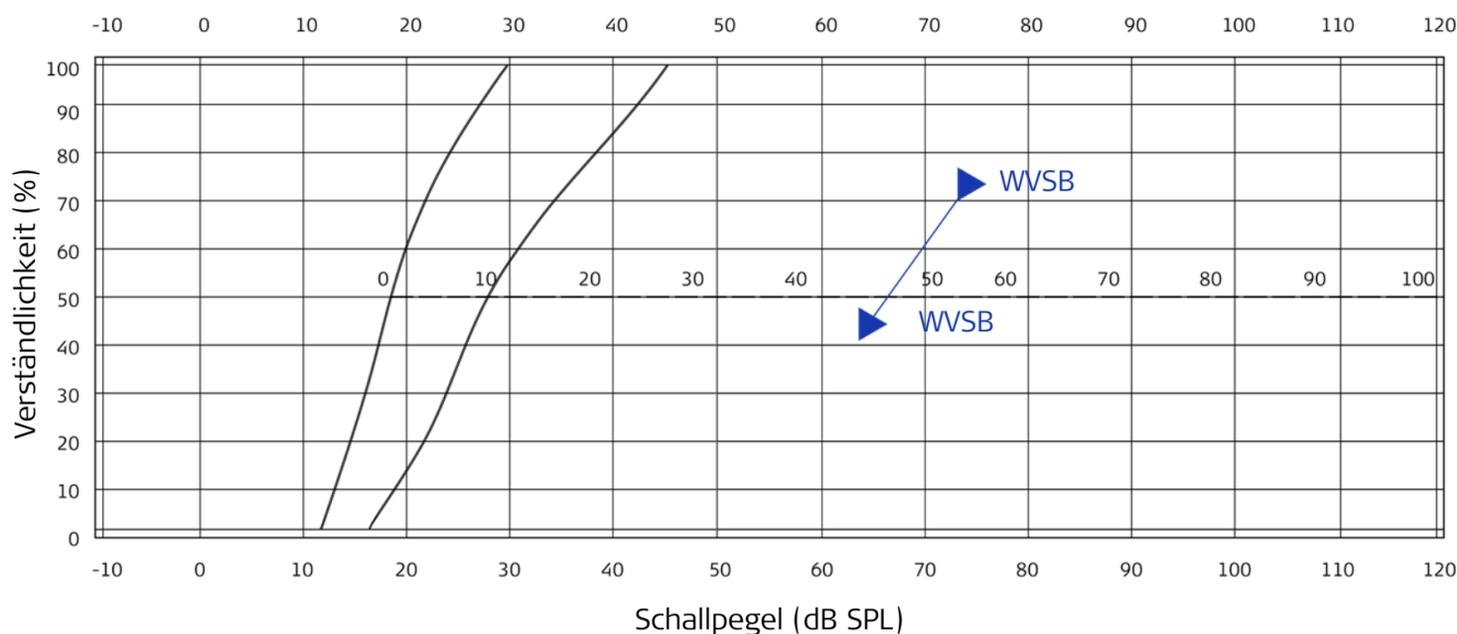

Freiburger Einsilber mit VSB + SAMBA 2 links bei 65 dB und 75 dB  
Vertäubung rechts Luftleitung bei 55 dB und 60 dB